



Clinique

NEWSLETTER iClinique : Février 2019

Mise en place d'un implant avec élévation sinusienne

Cas clinique :

- Madame X se présente en consultation pré implantaire pour remplacer sa dent en position 16 absente.
- Afin de retrouver une stabilité au niveau de l'implant une élévation sinusienne par technique du summers, accompagnée d'un PRGF sont nécessaires.
- Un temps de cicatrisation de cinq mois sera requis avant la prise des empreintes.

Radio panoramique pré chirurgicale



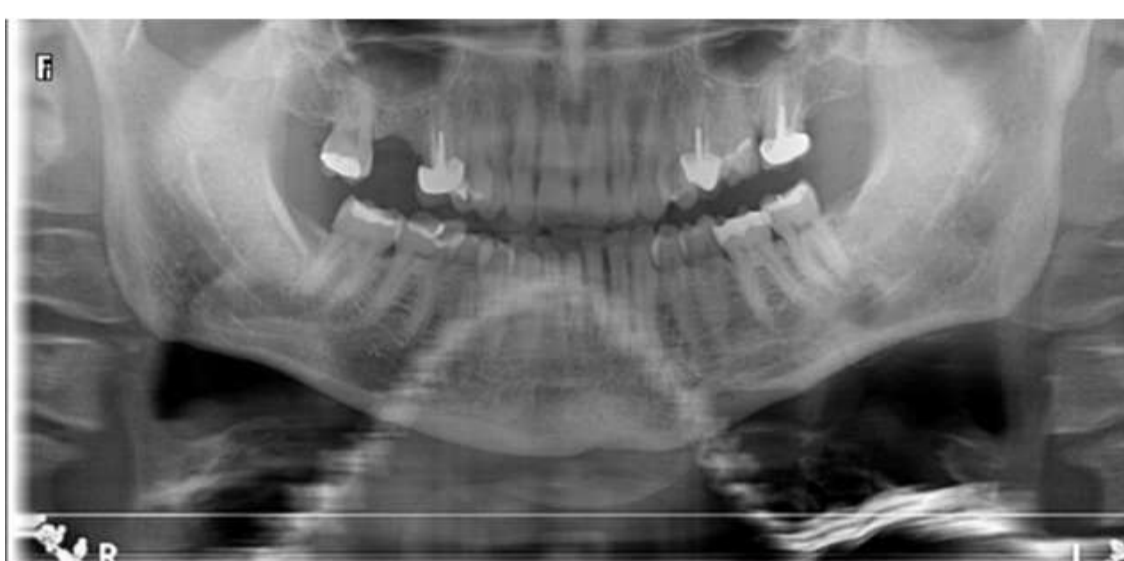

Radio panoramique post chirurgicale



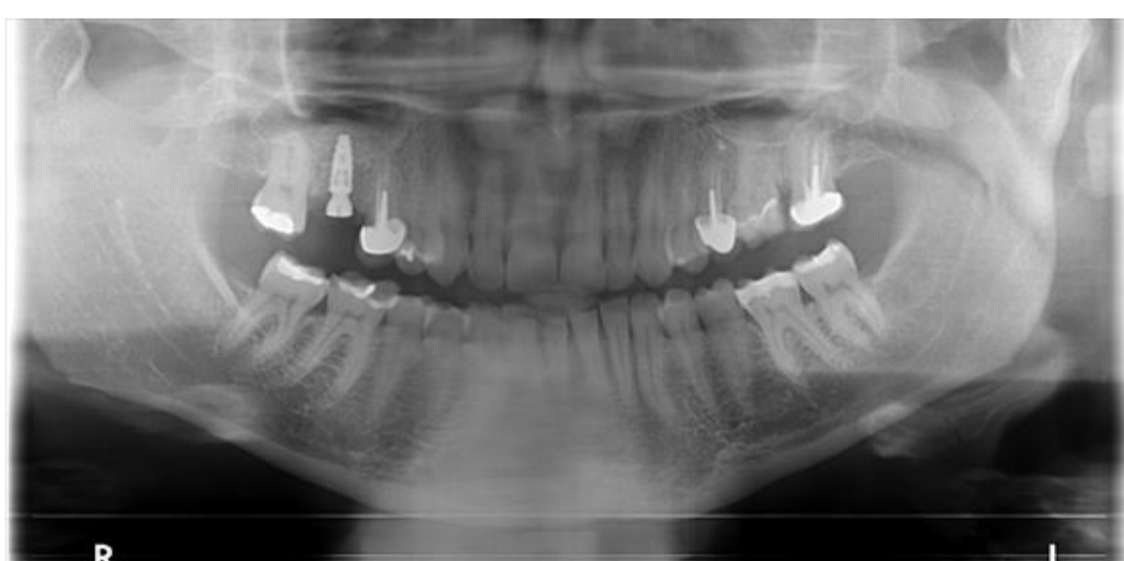

Coupe scanner pré et post chirurgicale



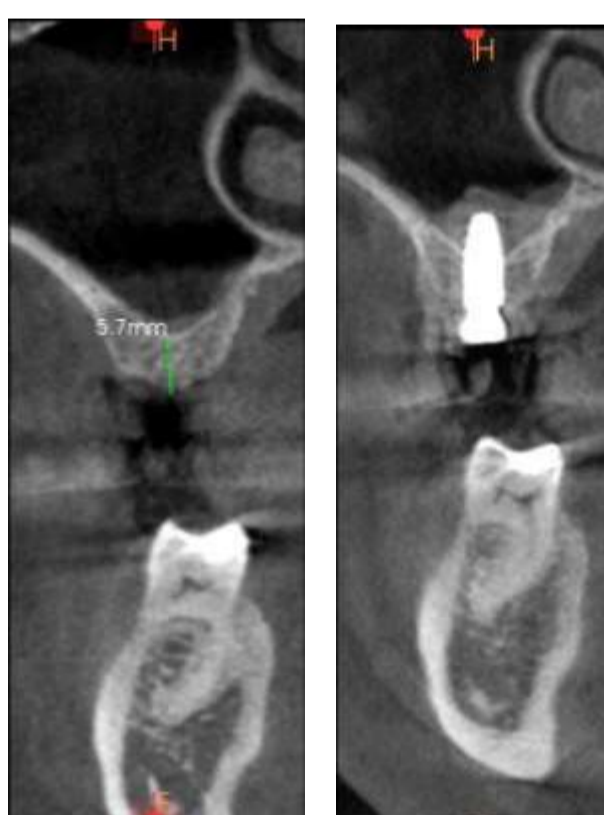

Notre cas en images :

