NEWSLETTER iClinique : Septembre 2018 #1 COMPLET MAXILLAIRE SUPERIEUR

Cas clinique :

- Monsieur X se présente en consultation pré implantaire suite à une mobilité au niveau de son bridge maxillaire supérieur sur implantdisk.
 - L'extraction du bridge et des implants doit être pratiquée tout en conservant le maximum de volume osseux.
 - La mise en place des implants est réalisée accompagné d'un comblement osseux avec technique du PRGF.
 - Un bridge provisoire sur implant est mis en place dans la même journée.
-

Radio pré chirurgicale



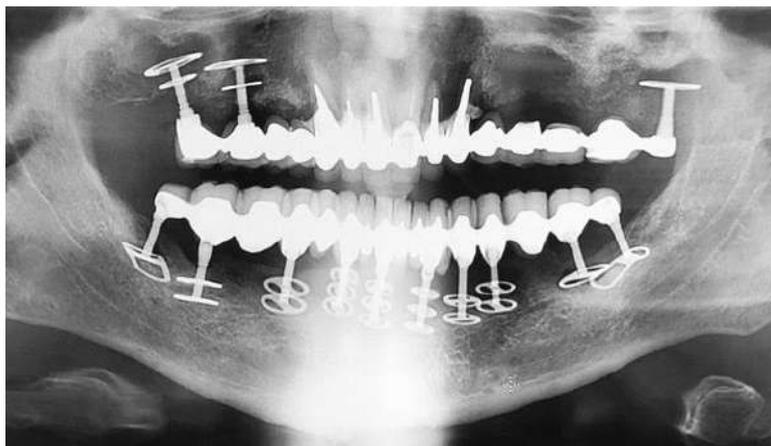

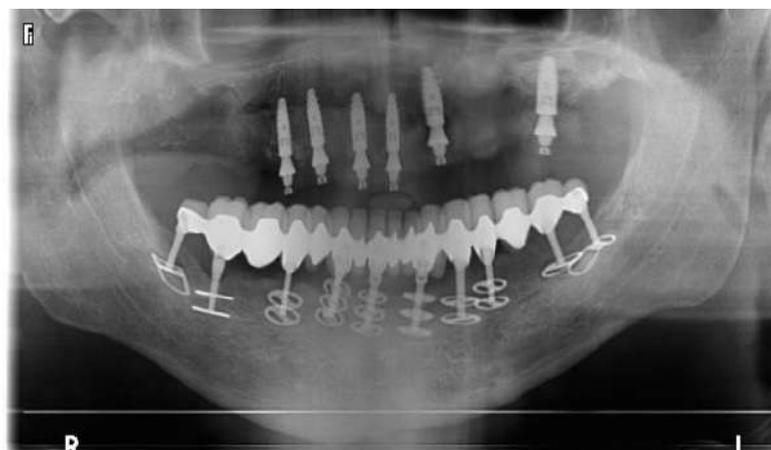

Notre cas en images :



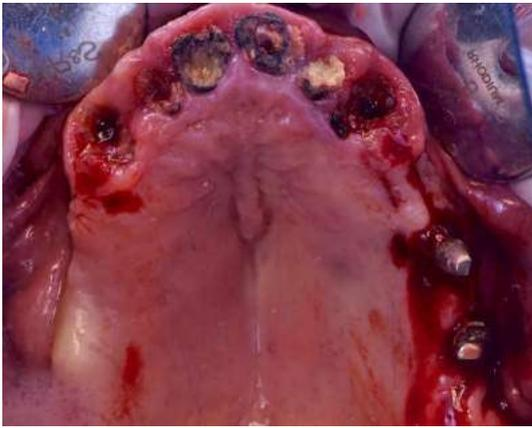

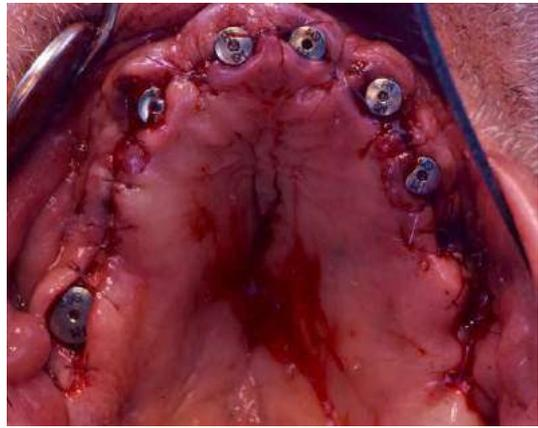

Bridge AVANT l'intervention



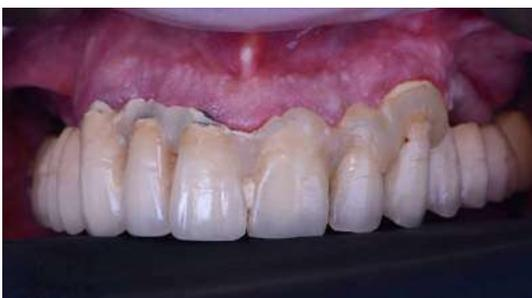

Bridge APRES l'intervention

