

## NEWSLETTER iClinique : Juin 2018 #1

---



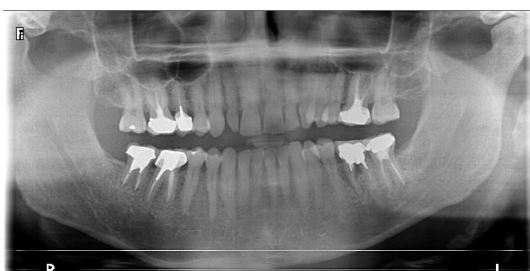

Radio panoramique pré opératoire.



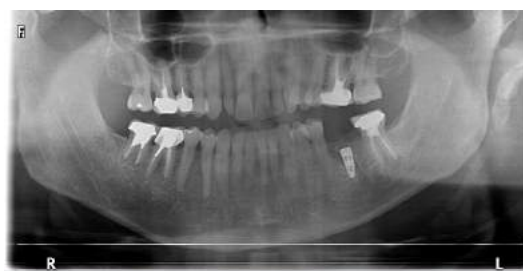

Radio panoramique post opératoire.

---

### Cas clinique :

Monsieur X se présente en consultation avec une lésion péri apicale au niveau de sa 36.

L'extraction des deux racines est donc pratiquée accompagnée de la pose d'un implant durant la même séance. Un comblement allogénique est réalisé avec technique du PRGF.

---



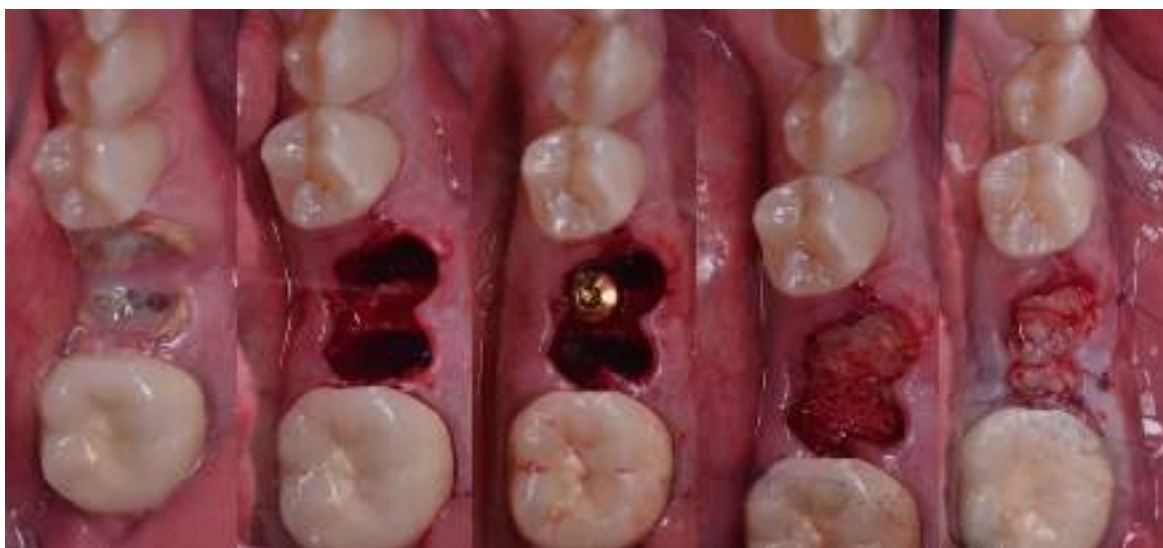

Chirurgie buccale - Chirurgie pré implantaire - Chirurgie parodontale - Tabacologie

Notre adresse postale est:  
iClinique, clinique d'implantologie dentaire  
10-12 rue de la Montagne 92400 Courbevoie

Contact téléphonique: 0970 790 010