



# *Clinique*

## **NEWSLETTER iClinique : Janvier 2019**

Cas esthétique avec guide chirurgical

### Cas clinique :

- Madame X présente une infection au niveau de sa 12.
- L'extraction de la dent est réalisée.
- Un implant est mis en place avec l'aide d'un guide chirurgical pour un positionnement optimal.
- Un comblement osseux avec technique du PRGF est pratiqué.
- Une couronne avec mise en charge immédiate est mise en place dans la journée.

### Radio panoramique pré chirurgicale



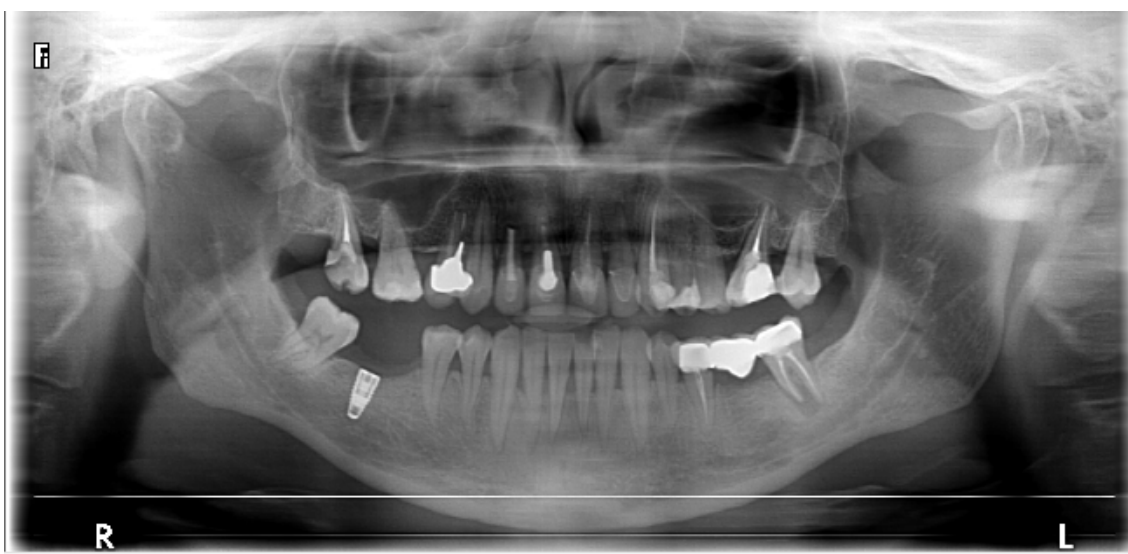

### Radio panoramique post chirurgicale

